

Case report

La maladie de Fanconi: à propos d'une nouvelle observation

Anass Es-Seddiki^{1,*}, Anass Ayyad¹, Sahar Messouadi¹, Rim Amrani¹

¹Service de Pédiatrie, CHU Mohammed VI, Oujda, Maroc

^{*}Corresponding author: Anass Es-Seddiki, Service de Pédiatrie, CHU Mohammed VI, Oujda, Maroc

Key words: Pancytopenie, malformation, duplication du pouce, petite taille, greffe de moelle

Received: 12/01/2015 - Accepted: 24/01/2015 - Published: 02/02/2015

Abstract

La maladie de Fanconi ou l'anémie de Fanconi (AF) est une maladie génétique rare à transmission autosomique récessive. Elle est marquée par une hétérogénéité phénotypique. Certains symptômes et notamment la triade classique faite d'une petite taille, d'un syndrome malformatif varié et parfois discret et d'une insuffisance médullaire d'apparition précoce, doivent faire évoquer le diagnostic. Nous rapportons le cas d'un enfant âgé de sept ans, suivi et traité pour une luxation congénitale des hanches, qui présentait une pancytopenie avec à l'examen clinique on note un faciès dysmorphique triangulaire, une duplication du pouce droit, une surélévation de l'épaule gauche et un retard staturo-pondéral.

Pan African Medical Journal. 2015; 20:92 doi:10.11604/pamj.2015.20.92.6116

This article is available online at: <http://www.panafrican-med-journal.com/content/article/20/92/full/>

© Anass Es-Seddiki et al. The Pan African Medical Journal - ISSN 1937-8688. This is an Open Access article distributed under the terms of the Creative Commons Attribution License (<http://creativecommons.org/licenses/by/2.0>), which permits unrestricted use, distribution, and reproduction in any medium, provided the original work is properly cited.

Introduction

La maladie de Fanconi ou l'anémie de Fanconi (AF) est un syndrome génétique humain rare à hérédité récessive, caractérisé par un phénotype extrêmement complexe et hétérogène [1-3]. Décrite par le pédiatre suisse Guido Fanconi pour la première fois en 1927; qui a publié un rapport sur une fratrie dont les membres présentaient une grave anémie aplasique associée à plusieurs malformations congénitales [1,2]. Cette pathologie a été appelée l'anémie de Fanconi quelques années plus tard suite à la description d'autres cas similaires à ceux décrits par le Dr Fanconi. La principale manifestation clinique de l'AF est la présence d'une cytopénie pouvant toucher tous les éléments cellulaires du sang (pancytopénie) [1,2]. Cette anomalie périphérique corrèle avec la présence d'une moelle hypoplasique (se déclarant au cours de la première décennie de vie). Les patients AF peuvent présenter plusieurs malformations [1-3]. Nous rapportons le cas d'un enfant âgé de sept ans, suivi et traité pour une luxation congénitale des hanches, qui a consulté pour une anémie sévère, dont l'examen clinique a retrouvé des signes en faveur de l'anémie de Fanconi : un faciès dysmorphique triangulaire (**Figure 1**), une duplication du pouce droit (**Figure 2**), une surélévation de l'épaule gauche et un retard staturo-pondéral.

Patient et observation

Il s'agit d'un enfant de sexe masculin, âgé de 07 ans, sans notion de consanguinité avec comme antécédent une luxation congénitale des hanches traitée à l'âge de 2 ans qui présente depuis un mois une anémie sévère. L'examen clinique à l'admission a retrouvé un poids à 17 kg (-2 D.S.), une taille à 115 cm (-1 D.S.), une tension artérielle correcte. On note aussi un faciès dysmorphique triangulaire, une petite taille, une duplication du pouce droit et une surélévation de l'épaule gauche. L'hémogramme a objectivé une pancytopénie avec une anémie macrocytaire; un taux d'hémoglobine à 3.9 g/dl, un volume globulaire moyen à 125.3 fl, un taux de leucocytes à 3960/mm³, des plaquettes à 20000/mm³ et un taux de réticulocytes à 80000 éléments/mm³ avec une ferritinémie à 120 ng/ml. Le dosage de la vitamine B12 et de l'acide folique a été normal. L'ionogramme sanguin a été sans anomalies y compris la fonction rénale et le taux des transaminases. Les anticorps anti transglutaminase IgG ont été normaux ainsi que le bilan thyroïdien. Le myélogramme a été en faveur d'une hypoplasie

médullaire. L'échographie abdominale a été normale, la radiographie de la main droite a montré une duplication du pouce type 4 selon la classification de Wassel et un âge osseux estimé à 3 ans et demi selon l'Atlas de Greulich et Pyle (**Figure 3**) et la radiographie du thorax face a montré la surélévation de l'épaule gauche (**Figure 4**).

Discussion

L'anémie de Fanconi est une maladie autosomique récessive rare. Elle se caractérise par une aplasie médullaire d'apparition progressive, des malformations congénitales et une prédisposition à développer des tumeurs malignes [1-3]. Le phénotype de l'anémie de Fanconi est très hétérogène, certains patients ayant des anomalies morphologiques importantes et une pancytopénie de début précoce, d'autres, au contraire n'ayant que peu ou pas d'anomalies morphologiques et ne développant que tardivement une pancytopénie [1-3]. On estime à un millier le nombre de patients atteints dans le monde [1]. La prévalence en France de l'AF est estimée à 1/300 000 naissances avec une fréquence de l'hétérozygotie estimée à 1/300 dans la population générale. L'AF est observée dans tous les groupes ethniques, avec une fréquence plus élevée chez les juifs ashkénazes et les afrikaners [1]. En Tunisie selon le registre tunisien de l'AF « TFAR » 142 cas sont répertoriés en 2012 [4]. L'AF appartient à un groupe de pathologies appelées « maladies cassantes », caractérisées par la présence de cassures chromosomiques, spontanées ou induites par l'exposition à différents agents susceptibles d'endommager l'ADN (agents antimitotiques, une instabilité génétique et une prédisposition au développement de cancers). Ces maladies regroupent, outre l'AF, l'ataxie télangiectasie, le syndrome de Bloom, et le syndrome de Nijmegen [1].

Les malformations squelettiques observées au cours de l'AF sont: les anomalies de la colonne radiale qui sont les plus fréquentes (environ un tiers des patients) et peuvent être uni ou bilatérales: pouce absent, hypoplasique, bifide, dupliqué ou tri phalange; hypoplasie de l'éminence thénar, absence du 1^{er} métacarpien; radius absent ou hypoplasique ou autre anomalie squelettique de la main. On observe également des malformations des membres inférieurs de type de syndactylie, des malformations des orteils, une luxation congénitale des hanches. Les anomalies du rachis également décrites sont la spina bifida, la scoliose, une hemivertèbre et l'aplasie coccygienne [1,2,5]. Des anomalies

cutanées sont présentes chez 40 % des patients, associant des taches café au lait ou des taches achromiques [1-3]. Des malformations rénales ou urinaires sont présentes chez environ 20 % des patients. Il s'agit de reins uniques, en fer à cheval, ectopiques ou pelviens, hypoplasiques, dysplasiques ou encore d'une urétéro-hydronephrose [1,2]. Des anomalies oto-rhino-laryngologiques (ORL) touchent 10 % des patients: malformation de l'oreille externe (malformation du pavillon de l'oreille, oreilles implantées basses, dysplasie ou atresie du conduit auditif externe), ou surdit� [1,2]. Les anomalies du tube digestif concernent environ 7 % des patients (l'atresie de l'�sophage, avec ou sans fistule trach�o-�sophagienne, l'atresie duod�nale, l'imperforation anale et l'anus ectopique) [1,2]. Enfin d'autres anomalies organiques peuvent �tre rencontr�es: anomalies g�nitales pr�sentes chez 25 % des gar�ons (cryptorchidie, hypoplasie testiculaire, anorchidie, hypospadias, micro p�nis), plus rares chez les filles (ut�rus bicorne, malposition ut�rine, hypoplasie ovarienne) [1,2]. L'atteinte h�matologique est le plus souvent absente � la naissance, l'h�mogramme �tant normal � ce stade. Progressivement se d�veloppe une an�mie macrocytaire, suivie d'une thrombop�nie et d'une neutrop�nie. L'�ge m�dian d'apparition de la pancytop�nie se situe vers 7 ans. Il existe un risque d'�volution vers un syndrome my�lodysplasique ou une leuc�mie aigue [1-4,6]. 15 g�nes ont �t� identifi�s. La mutation d'un de ces g�nes est suffisante pour entra�ner une AF. Le g�ne le plus souvent impliqu� est FANCA(en 16q24.3) dans 60 � 70 % des cas [1,2]. L'insuffisance m�dullaire observ�e dans les 3/4 des cas dans la premi�re d�cennie, doit faire l'objet d'une surveillance r�guli�re. Un h�mogramme doit �tre r�alis� tous les 3 � 4 mois chez les patients stables ou sans anomalie clonale, et un my�logramme doit �tre r�alis� chaque ann�e � la recherche d'anomalies cytologiques ou caryotypiques associ�es aux my�lodysplasies [1,2,7].

Pour les patients dont l'insuffisance m�dullaire s'aggrave ou chez qui une anomalie clonale appar�it, un traitement radical par greffe de cellules souches h�matopo�i�tiques (CSH) doit �tre envisag� [1,2]. Dans l'attente, les traitements symptomatiques doivent �tre envisag�s avec mod�ration. Le seuil transfusionnel en culots globulaires est fix� � 7 ou 8 g/dl d'h�moglobine avec des signes cliniques (ces transfusions doivent �tre limit�es au maximum pour �viter toute allo-immunisation en pr� greffe) [7]. Une surveillance de la surcharge en fer s'impose par le dosage de la ferritine, voire la r�alisation d'une imagerie par r�sonance magn�tique cardiaque ou h�patique pour d�marrer un traitement par ch�lateur en fer [1-3]. L'utilisation de facteurs de croissance h�matopo�i�tiques (G-CSF) doit

�tre r�serv�e aux patients neutrop�niques dans les contextes d'infections s�v�res, l'usage de facteurs de croissance dans ce type de pathologie pouvant favoriser l'�volution clonale [1,7]. L'administration d'androg�nes permet une �l�vation du taux d'h�moglobine chez 50 % des patients [1]. Pour notre patient, le diagnostic de l'AF a �t� pos� devant l'association de pancytop�nie, du pouce suppl�mentaire et des malformations associ�es notamment le faci�s triangulaire, la luxation cong�nitale des hanches et la sur�l�vation de l'�paule; malformation qui n'a jamais �t� d�crite jusque l� dans la litt�rature. Le diagnostic de l'AF a �t� confirm� par l'�tude cytog�n�tique. Le traitement propos� pour notre cas a fait appel � une transfusion par des culots globulaires (ph�notyp� et d�leucocyt�s) et les androg�nes en attendant l'allogreffe de CSH.

Conclusion

L'AF est une maladie g�n�tique rare dont les sympt�mes d�butent dans la premi�re d�cade de vie. Il est n�cessaire que les p�diatres �voquent le diagnostic devant certains signes isol�s ou associ�s � une atteinte h�matologique. La physiopathologie de la maladie a �t� bien d�crite avec 15 g�nes impliqu�s. Les patients atteints d'AF doivent b�n�ficier d'une prise en charge pluridisciplinaire en raison de la diversit� des manifestations de la maladie, mais surtout d'une surveillance rapproch�e vu le risque n�oplasique. Le seul traitement curatif actuel de l'atteinte h�matologique reste l'allogreffe de CSH.

Conflits d'int�r�ts

Les auteurs ne d�clarent aucun conflit d'int�r�t.

Contributions des auteurs

Tous les auteurs ont lu et approuv� la version finale du manuscrit.

Figures

Figure 1: face du patient avec faci�s triangulaire et petit menton

Figure 2: main gauche montrant un pouce suppl�mentaire

Figure 3: radiographie de la main droite montrant une duplication du pouce type 4 selon la classification de Wassel

Figure 4: radiographie du thorax face montrant la surélévation de l'épaule gauche

Références

1. Lanneaux J, Poidvin A, Soole F, Leclerc G, Grimaud M, Dalle J-H. L'anémie de Fanconi en 2012: diagnostic, suivi pédiatrique, traitement. Archives de Pédiatrie. 2012; 19 (10): 1100-1109. **PubMed** | **Google Scholar**
2. Macé G, Briot D, Guervilly J-H, Rosselli F. L'anémie de Fanconi : aspects cellulaires et moléculaires. Pathologie Biologie. 2007; 55 (1): 19-28. **PubMed** | **Google Scholar**
3. Frikha M, Mseddi S, Elloumi M, Bouaziz M, Khanfir A, Mnif J, Saad A, Souissi T. La maladie de Fanconi: étude de 43 cas dans le sud tunisien. Archives de Pédiatrie. 1998; 5 (1): 1200-5. **PubMed** | **Google Scholar**
4. Hadji Mseddi S, Kammoun L, Bellaaj H et al. Création et rapport du registre tunisien de l'anémie de Fanconi (TFAR). Archives de Pédiatrie. 2012; 19 (5): 467-475. **PubMed** | **Google Scholar**
5. Kalifa G, Merzoug V. Manifestations osseuses des anémies de l'enfant. EMC Radiologie. 2004; 1 (5): 545-554. **PubMed** | **Google Scholar**
6. Fouyssac F. Exploration d'une macrocytose : le point de vue de l'hématologiste. Archives de Pédiatrie. 2013; 20 (5 sup 1): H175-H177. **PubMed** | **Google Scholar**
7. Mondovits B, Vermeylen C, Brichard B, Cornu G. Greffe de moelle dans l'anémie de Fanconi: à propos de sept cas. Archives de Pédiatrie. 2001; 8 (8): 801-806. **PubMed** | **Google Scholar**



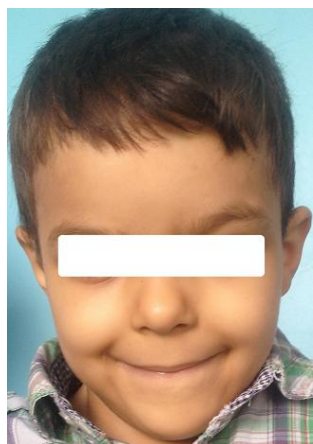

Figure 1: face du patient avec faciès triangulaire et petit menton



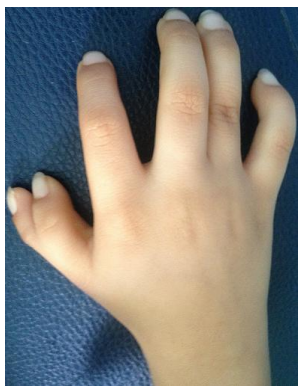

Figure 2: main gauche montrant un pouce supplémentaire



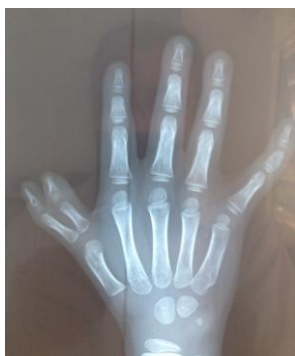

Figure 3: radiographie de la main droite montrant une duplication du pouce type 4 selon la classification de Wassel



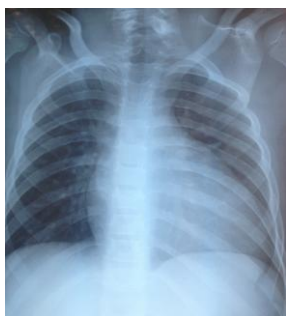

Figure 4: radiographie du thorax face montrant la surélévation de l'épaule gauche