

Case report

Holoprosencephalie alobaire dans un contexte de syndrome polymalformatif : apport de l'imagerie, à propos d'un cas

Dia Aliou Amadou¹, D'Almeida Franck², Mbodji Mamadou³, Ka Mamadou Mourtalla⁴

¹Service de radiologie de l'hôpital Saint-Jean de Dieu/UFR des Sciences de la Santé, Université de Thiès, Sénégal, ²Service de pédiatrie de l'hôpital Saint-Jean de Dieu/UFR des Sciences de la Santé, Université de Thiès, Sénégal, ³Département de biophysique de l'UFR des Sciences de la Santé, Université de Thiès, Sénégal, ⁴Département de médecine interne de l'UFR des Sciences de la Santé, Université de Thiès, Sénégal

⁸Corresponding author: Dr. Aliou Amadou Dia, radiologue, Assistant Chef de Clinique à l'UFR de Santé de l'université de Thiès, BP 22254 Dakar-Ponty, Sénégal

Key words: Syndrome polymalformatif, Holoprosencéphalie, Fente labio-palatine, Echographie trans-fontanelle, tomographie

Received: 05/05/2013 - Accepted: 23/06/2013 - Published: 30/06/2013

Abstract

L'holoprosencéphalie est une malformation cérébrale rare, d'étiologies multiples et souvent associée à des anomalies faciales évocatrices. Cette pathologie, résultant d'un défaut de développement précoce du prosencéphale, est de pronostic foetal extrêmement réservé en particulier pour la forme alobaire. Nous rapportons à travers ce cas clinique, une holoprosencéphalie alobaire diagnostiquée à l'imagerie (ETF, tomographie) et relevée par un syndrome polymalformatif chez un nouveau-né de 03 mois.

Pan African Medical Journal. 2013; 15:83. doi:10.11604/pamj.2013.15.83.2797

This article is available online at: <http://www.panafrican-med-journal.com/content/article/15/83/full/>

© Dia Aliou Amadou et al. The Pan African Medical Journal - ISSN 1937-8688. This is an Open Access article distributed under the terms of the Creative Commons Attribution License (<http://creativecommons.org/licenses/by/2.0>), which permits unrestricted use, distribution, and reproduction in any medium, provided the original work is properly cited.

Introduction

L'holoprosencéphalie (HPE) correspond à une malformation congénitale grave et complexe du cerveau associée à des anomalies faciales évocatrices et particulières (hypotélorisme, cyclopie, éthmocéphalie, fente labio-palatine, etc.) [1,2]. Elle résulte d'une anomalie du clivage du prosencéphale en hémisphères cérébraux, survenue au cours du deuxième mois gestationnel. L'HPE reste une pathologie rare, révélée parfois devant une fente labio-palatine [1,2]. Elle est due à un défaut de clivage médian, total ou partiel, du prosencéphale à un stade embryonnaire très précoce. Les fentes labio-palatines médianes représentent l'une des malformations faciales les plus fréquentes entrant dans le cadre des holoprosencéphalies (HPE) [2].

Patient et observation

Il s'agissait d'un nourrisson de 03 mois de sexe féminin, troisième enfant de la fratrie, suivi depuis sa naissance pour une infection néonatale sur un syndrome polymalformatif à type fente labio-palatine, d'arthrogrippe de la main droite, de microcéphalie et un hypotélorisme (**Figure 1**). Son statut vaccinal était à jour.

On note une grossesse mal suivie (réalisation tardive de la 1ère échographie obstétricale) et une notion de consanguinité de 2^{ème} degré. A l'examen on notait un tableau de retard staturo-pondéral sur syndrome malformatif avec une évolution satisfaisante des paramètres de croissance. Le poids à la naissance était de 2200 grammes et de 4000 grammes à 03 mois de vie. La taille était de 48 centimètres à la naissance et de 54 centimètres à 03mois. Le périmètre crânien était de 29 centimètres à la naissance et de 33 cm à 03 mois.

L'échographie cardiaque était normale. L'échographie abdominale n'objectivait pas de malformation abdominale. L'échographie transfontanellaire objectivait une importante hydrocéphalie avec une impression de cavité ventriculaire unique et une agénésie du corps calleux (**Figure 1**).

Le scanner cérébral réalisé sans injection confirmait la malformation encéphalique en mettant en évidence la microcéphalie et une holoprosencéphalie alobaire qui se manifestait par une dilatation

d'une cavité ventriculaire unique associée à une fusion des thalami et une absence de la scissure inter-hémisphérique. Le parenchyme cérébral était laminé. Il s'y associait une agénésie du corps calleux et une dilatation des espaces liquidiens péri-cérébraux en rapport avec un hygroma modéré (**Figure 1**). L'indication d'une intervention chirurgicale de la fente labio-palatine fut posée par les chirurgiens maxillo-faciaux, mais à distance de son infection. L'évolution fut marquée par un décès du nourrisson à 4 mois de vie, dans un tableau de détresse respiratoire.

Discussion

L'holoprosencéphalie (HPE) correspond à une malformation congénitale grave et complexe du cerveau associée à des anomalies faciales évocatrices et particulières [1,2].

La prévalence de l'HPE se situe à moins de 1 pour 10 000 naissances vivantes et une prévalence totale d'environ 1,2 pour 10 000 naissances [1,2]. Son incidence est sous-estimée du fait du caractère abortif de la malformation ainsi que des formes mineures qui peuvent passer inaperçues. Plusieurs auteurs s'accordent sur l'association entre l'âge maternel supérieur à 30 ans et la survenue de l'HPE [3,4], et l'absence de relation de cause à effet entre la gestité-parité et la survenue de l'HPE.

La notion de consanguinité a été rapportée dans la littérature, ainsi que l'incrimination de plusieurs mutations génétiques [3,4]. Chez notre patiente, une notion de consanguinité de 2^{ème} degré était retrouvée. Une prédominance féminine est constatée par la majorité des auteurs [1].

L'holoprosencéphalie résulte d'un défaut d'induction du neur ectoderme par la plaque préchordale, au cours de la troisième semaine de la vie embryonnaire, qui a pour conséquence une anomalie du développement du prosencéphale consistant en une absence d'évagination des vésicules prosencéphaliques responsable:

- de la présence d'une masse hémisphérique médiane remplaçant les deux hémisphères cérébraux ;
- d'une absence de structures médianes, notamment de commissures ;

- d'une absence de différenciation ou d'une différenciation anormale des structures dérivées des vésicules prosencéphaliques et de la vésicule diencéphalique

En fonction du degré d'individualisation des hémisphères cérébraux, trois formes anatomiques de l'HPE ont été décrites par Demyer et Zeman: alobaire, semi-lobaire et lobaire [2]. Les deux premières formes sont de très mauvais pronostic justifiant ainsi une interruption médicale précoce de la grossesse [2,4,5].

L'HPE alobaire est la forme la plus sévère, dans laquelle le télencéphale est constitué par une holosphère contenant une cavité ventriculaire unique fermée dans sa partie postérieure par une paroi fine qui lui confère un aspect pseudo-kystique. Les lobes olfactifs sont absents. Les thalami, petits et rudimentaires, sont fusionnés sur la ligne médiane. Une microcéphalie est présente de façon constante.

L'HPE semi-lobaire est caractérisée par l'apparition d'un sillon médian de longueur variable, marquant une séparation à la partie postérieure de l'holosphère avec ébauche de deux lobes occipitaux. Les lobes olfactifs sont absents et la microcéphalie est habituellement présente. L'HPE lobaire est la forme mineure, présentant un sillon médian qui, extérieurement, paraît séparer deux hémisphères, montrant des lobes frontaux, temporaux et occipitaux individualisés. Il ne s'agit cependant pas d'une scissure inter-hémisphérique. Sur une coupe coronale à l'imagerie (IRM ou TDM), le cortex se poursuit au fond du sillon, et même si, de chaque côté, sont ébauchées des cornes temporales et occipitales, il existe toujours une cavité ventriculaire unique dépourvue de structure médiane. Quelques fibres transversales qui semblent amorcer une commissure sont fréquemment observées au niveau de la base, mais il n'existe pas de corps calleux individualisé. Des lobes olfactifs hypoplasiques sont parfois présents.

Lorsque l'on examine l'ensemble des structures cérébrales, il apparaît que différents degrés de différenciation des noyaux gris centraux, de l'hypothalamus et des thalami peuvent être observés, sans corrélation constante avec chacun de ces trois types anatomiques [2]. D'autres types de malformation du SNC peuvent s'y associer telles que l'atrésie de l'aqueduc de Sylvius, l'hypoplasie cérébelleuse, l'agénésie vermiennne, le syndrome de Dandy-Walker et les défauts de fermeture du tube neural : encéphalocèle, spina bifida avec myéломéningocèle [2].

Des anomalies oculaires sont présentes dans un quart à un tiers des cas : le développement des ébauches oculaires débute en effet, à la quatrième semaine, au niveau du prosencéphale, dans la région du futur diencéphale. Outre l'œil unique et la synophtalmie, peuvent être observés une microphthalmie, une cataracte, une dysplasie rétinienne ou un colobome irien ou rétinien [2].

L'association constante d'anomalies faciales témoigne des relations embryologiques étroites existant entre le neur ectoderme et les ébauches de la face. Il existe différents phénotypes réalisant un large spectre de gravité. Dans une majorité de cas, la sévérité des anomalies faciales reflète celle des malformations cérébrales. Demyer et Zeman [2] pensent que «la face prédit le cerveau» dans environ 80 % des cas. Les formes sévères telles que la cyclopie et l'éthmocéphalie correspondent habituellement à une HPE alobaire, parfois semi-lobaire. Les formes moins sévères sont caractérisées par des traits dysmorphiques [2,6].

Les fentes labio-palatines medianes représentent l'une des malformations faciales les plus fréquentes entrant dans le cadre des holoprosencéphalies (HPE) et imposent un bilan neuro-morphologique et malformatif complet [2,6].

Le diagnostic anténatal de l'HPE est établi grâce à l'échographie fœtale [5]. Il est basé sur l'association des signes intracrâniens et d'anomalies faciales, surtout dans sa forme complète, mais cette association reste non obligatoire. Chez notre patiente, le diagnostic anténatal de la malformation a été tardif (25 semaines d'aménorrhée) du fait d'une grossesse mal suivie, ce qui contre-indiquait toute interruption thérapeutique de grossesse. Même si l'holoprosencéphalie était diagnostiquée précocement, au Sénégal l'interruption thérapeutique de grossesse reste confrontée à des problèmes d'ordre éthique, morale, juridiques et religieux.

Le diagnostic d'holoprosencéphalie alobaire chez notre patiente a été confirmé en anténatal par l'imagerie (échographie transfontanellaire et tomодensitométrie) en mettant en évidence une microcéphalie avec une importante dilatation d'une cavité ventriculaire unique associée à une fusion des thalami, une absence de la scissure inter-hémisphérique et une agénésie du corps calleux [1,3].

Le pronostic était extrêmement mauvais, marqué par le décès de l'enfant à 4 mois de vie. Devant une première naissance d'un enfant

atteint d'HPE, le conseil génétique s'avère intéressant afin d'évaluer les vrais risques de récurrences et d'en prévenir la survenue. Le conseil génétique chez un couple qui a déjà un enfant porteur d'une HPE doit fournir l'information précise quant à l'intérêt de la surveillance des grossesses ultérieures. Actuellement, la biologie moléculaire a fait un progrès dans l'identification de la composante génétique de cette malformation cérébrale. L'échographie de dépistage reste toujours un moyen fiable pour la surveillance de la grossesse. Dans les formes viables la chirurgie reste le seul recours. Il s'agit d'une chirurgie complexe à temps multiples [5].

Conclusion

L'holoprosencéphalie est une pathologie fœtale rare avec une grande hétérogénéité étiologique qui peut être révélée à la naissance par une fente labio-palatine dans le cadre d'un syndrome polymalformatif. Elle résulte d'une anomalie du clivage du prosencéphale en hémisphères cérébraux, survenue au cours du deuxième mois gestationnel. Le diagnostic anténatal de l'HPE est établi grâce à l'échographie fœtale. En anténatal, l'imagerie (ETF, TDM et IRM) permet de faire un bilan lésionnel exhaustif de cette pathologie au pronostic extrêmement réservé.

Conflits d'intérêts

Les auteurs ne déclarent aucun conflit d'intérêt.

Contributions des auteurs

Tous les auteurs ont contribué à la rédaction de cet article.

Figures

Figure 1: Malformation faciale complexe associant hypotélorisme et fente labio-palatine

Figure 2: Echographie trans-fontanelle en coupes sagittale et coronale. Dilatation du système ventriculaire, fusion des thalami et agénésie du corps calleux

Figure 3: Scanner cérébral en coupes axiales. Dilatation d'une cavité ventriculaire unique avec absence de scissure inter-hémisphérique, fusion des thalami. Dilatation des espaces liquidiens péri-cérébraux en rapport avec un hygrome

Références

1. Dwight RC, Minal T, Jill AH. The etiopathologies of holoprosencephaly. *Drug Discov Today Dis Mech.* (2005), pp. 529-537.
2. Demeyer W, Zeman W, Palmer CG. The face predicts the brain: diagnostic significance of median facial anomalies for holoprosencephaly (arhinencephaly). *Pediatrics.* 1964 Aug;34:256-63. **PubMed | Google Scholar**
3. Fatnassi R, Turki E, Belhaj J, Labidi I et al. Holoprosencephaly: pathogenesis, phenotypic characteristics - About four cases. *Morphologie.* 2011 Sep;95(310):79-82. **PubMed | Google Scholar**
4. Cuisset JM, Cuvelier JC, Vallée L et al. Holoprosencephaly with neurogenic hypernatremia. *Arch Pediatr.* 1999 Jan;6(1):43-5. **PubMed | Google Scholar**
5. Moutard ML, Fallet-Blanco C. Pathologie neurologique malformative fœtale. *EMC - Pédiatrie.* May 2004; 1(2):210-231. **PubMed | Google Scholar**
6. Mansouri Hattab N, Lahmiti S, Bouaichi A, Hiroual A. Medial cleft lip: one diagnosis masking another. *Arch Pediatr.* 2011 Feb;18(2):149-52. **PubMed | Google Scholar**



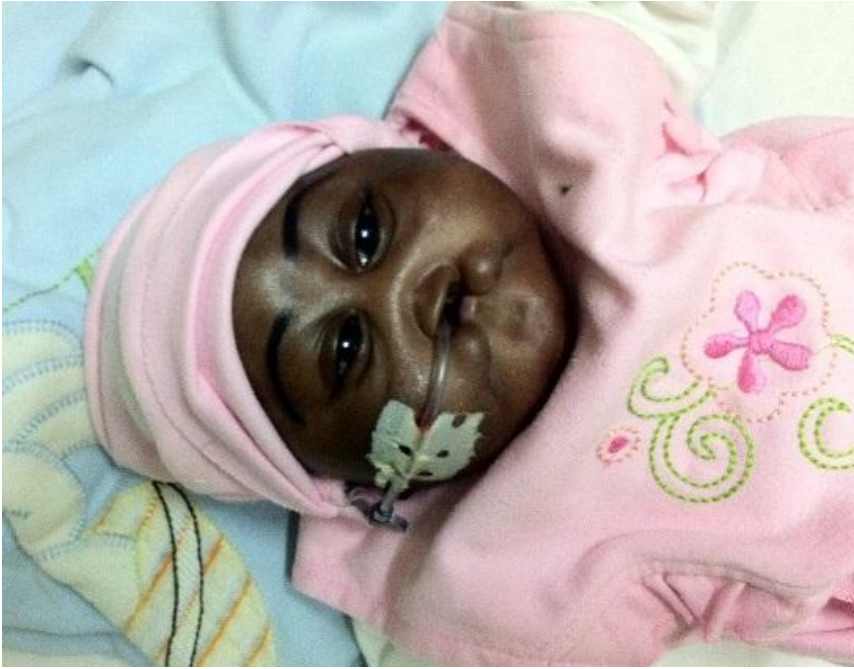

Figure 1: Malformation faciale complexe associant hypotélorisme et fente labio-palatine

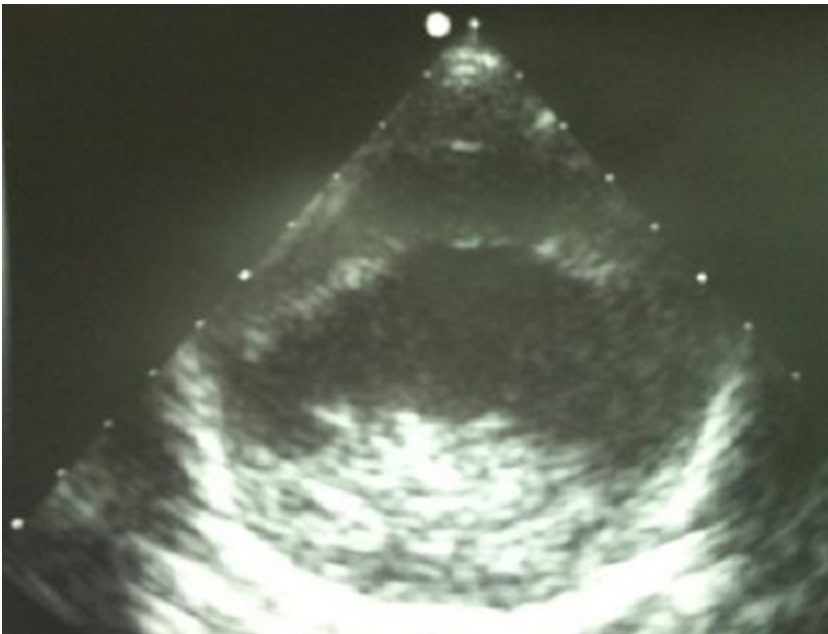

Figure 2: Echographie trans-fontanelle en coupes sagittale et coronale. Dilatation du système ventriculaire, fusion des thalami et agénésie du corps calleux

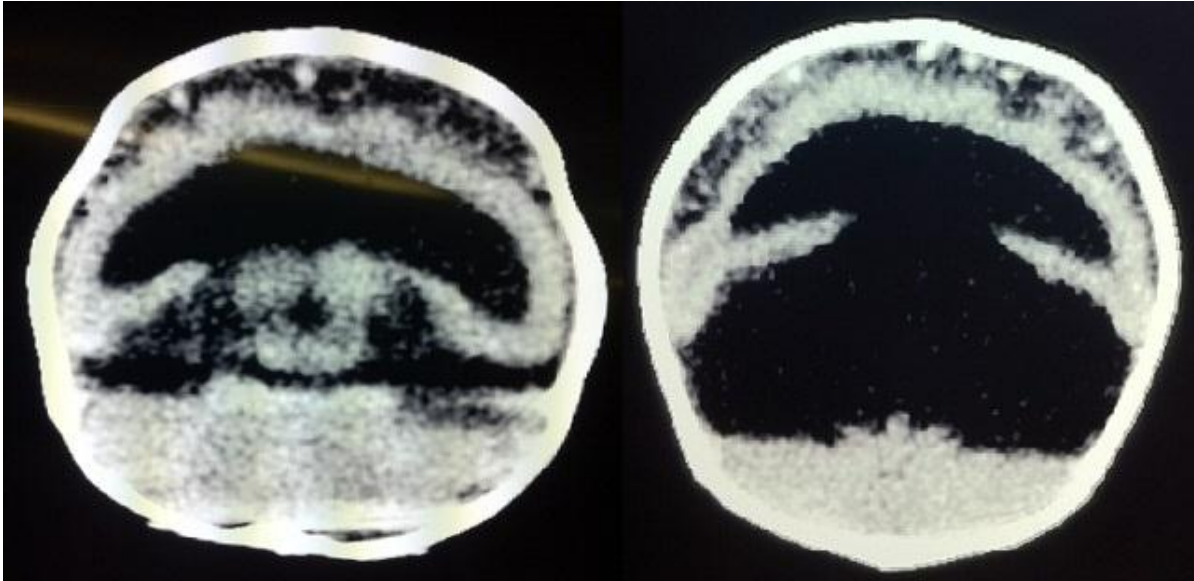

Figure 3: Scanner cérébral en coupes axiales. Dilatation d' une cavité ventriculaire unique avec absence de scissure inter-hémisphérique, fusion des thalami. Dilatation des espaces liquidiens péri-cérébraux en rapport avec un hygroma