

# Images in medicine

## Fistule vésico-utérine

Mehdi Kehila<sup>1,\*</sup>, Rim Ben Hmid<sup>1</sup>

<sup>1</sup>Faculté de médecine de Tunis, Service C du Centre de Maternité et de Néonatalogie, Tunis, Tunisie

\*Corresponding author: Mehdi Kehila, Faculté de médecine de Tunis, Service C du Centre de Maternité et de Néonatalogie, Tunis, Tunisie

Key words: Fistule vésico-utérine, hématurie, cystoscopie

Received: 16/04/2014 - Accepted: 17/04/2014 - Published: 27/05/2014

**Pan African Medical Journal. 2014; 18:94 doi:10.11604/pamj.2014.18.94.4401**

This article is available online at: <http://www.panafrican-med-journal.com/content/article/18/94/full/>

© Mehdi Kehila et al. The Pan African Medical Journal - ISSN 1937-8688. This is an Open Access article distributed under the terms of the Creative Commons Attribution License (<http://creativecommons.org/licenses/by/2.0>), which permits unrestricted use, distribution, and reproduction in any medium, provided the original work is properly cited.

### Image en médecine

Patiente âgée de 32 ans qui a consulté pour une aménorrhée secondaire de 6 mois associée à une hématurie cyclique. Elle est 2<sup>ème</sup> geste, 2<sup>ème</sup> pare. Dans ses antécédents on note un premier accouchement par césarienne pour une souffrance foetale. La deuxième grossesse s'est compliquée d'un hématome rétro-placentaire à 37 semaines d'aménorrhée secondaire à un accident de la voie publique. La patiente a eu alors une césarienne en urgence dans un contexte de troubles d'hémostase. Elle a séjourné par la suite pendant 15 jours en réanimation. Elle n'a pas eu de retour de couches mais des hématuries cycliques. Elle a eu une cystoscopie qui a montré un orifice fistuleux au niveau de la face postérieure de la vessie. On a complété par une urographie intraveineuse qui a montré une fistule utéro-vésicale. La patiente a

eu une cure chirurgicale par voie haute de la fistule avec bonne évolution : disparition de l'hématurie et retour à un cycle normal.



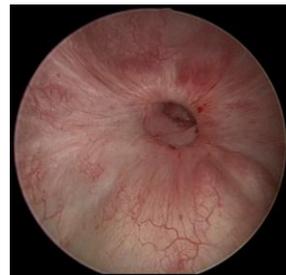

**Figure 1:** Photo cystoscopique de l'orifice vésical de la fistule